

**DOMANDE CONCORSO PUBBLICO, PER TITOLI ED ESAMI, PER LA
COPERTURA A TEMPO PIENO E INDETERMINATO DI N. 3 POSTI
DI DIRIGENTE MEDICO - DISCIPLINA DI RADIODIAGNOSTICA -
PROVA SCRITTA - BUSTA 1**

1) Imaging nel trauma cranico

2) Diagnostica del carcinoma mammario

**DOMANDE CONCORSO PUBBLICO, PER TITOLI ED ESAMI, PER LA
COPERTURA A TEMPO PIENO E INDETERMINATO DI N. 3 POSTI
DI DIRIGENTE MEDICO - DISCIPLINA DI RADIODIAGNOSTICA -
PROVA SCRITTA - BUSTA 3**

-
- 1) Diagnostica ed indicazioni e trattamento della patologia dei vasi epiaortici
-
- 2) Diagnostica delle lesioni occupanti spazio (LOS) benigne del fegato
-



Giulia KL
GO

G. Campese

ALL L

**DOMANDE CONCORSO PUBBLICO, PER TITOLI ED ESAMI, PER LA
COPERTURA A TEMPO PIENO E INDETERMINATO DI N. 3 POSTI
DI DIRIGENTE MEDICO - DISCIPLINA DI RADIODIAGNOSTICA -
PROVA SCRITTA - BUSTA 2**

-
- 1) Diagnostica ed eventuale trattamento dell'emorragia subaracnoidea
-
- 2) Diagnostica e follow-up del nodulo polmonare
-

ESTRATTA



**DOMANDE CONCORSO PUBBLICO, PER TITOLI ED ESAMI, PER LA
COPERTURA A TEMPO PIENO E INDETERMINATO DI N. 3 POSTI
DI DIRIGENTE MEDICO - DISCIPLINA DI RADIODIAGNOSTICA -
PROVA PRATICA - BUSTA 2**

-
- 1) Caso 3: uomo 56 anni con ictus ischemico acuto con esordio dei sintomi a 10 ore : descrizione del protocollo di acquisizione e referto esame con descrizione reperti e indicazione al trattamento

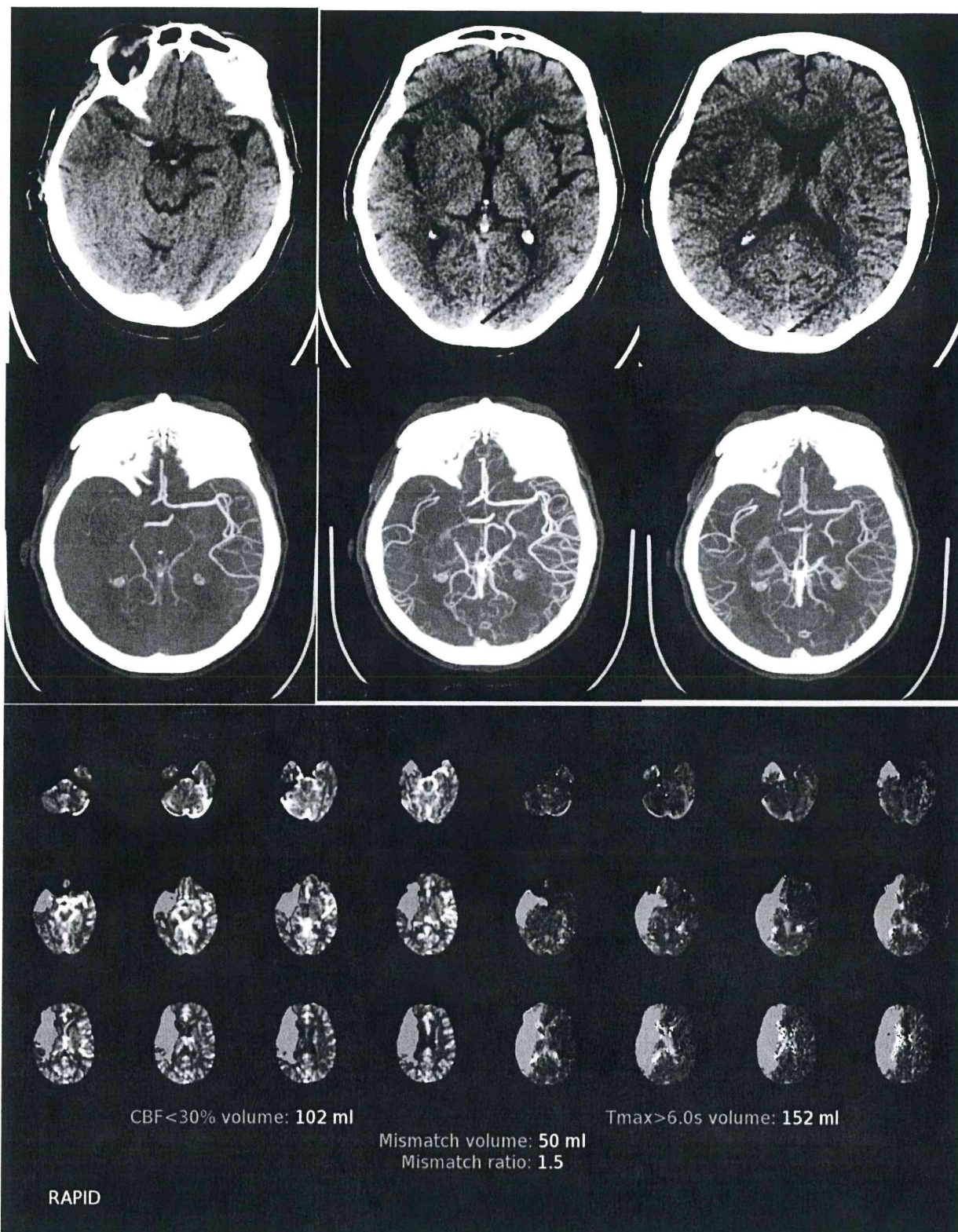

Pagina 2 di 2


**DOMANDE CONCORSO PUBBLICO, PER TITOLI ED ESAMI, PER LA
COPERTURA A TEMPO PIENO E INDETERMINATO DI N. 3 POSTI
DI DIRIGENTE MEDICO - DISCIPLINA DI RADIODIAGNOSTICA -
PROVA PRATICA - BUSTA 3**

- 1) Paziente 2: donna 74 anni, k mammella in anamnesi, febbricola: si richiede il referto dell'esame radiologico con descrizione reperti e di formulare le considerazioni e l'ipotesi diagnostica



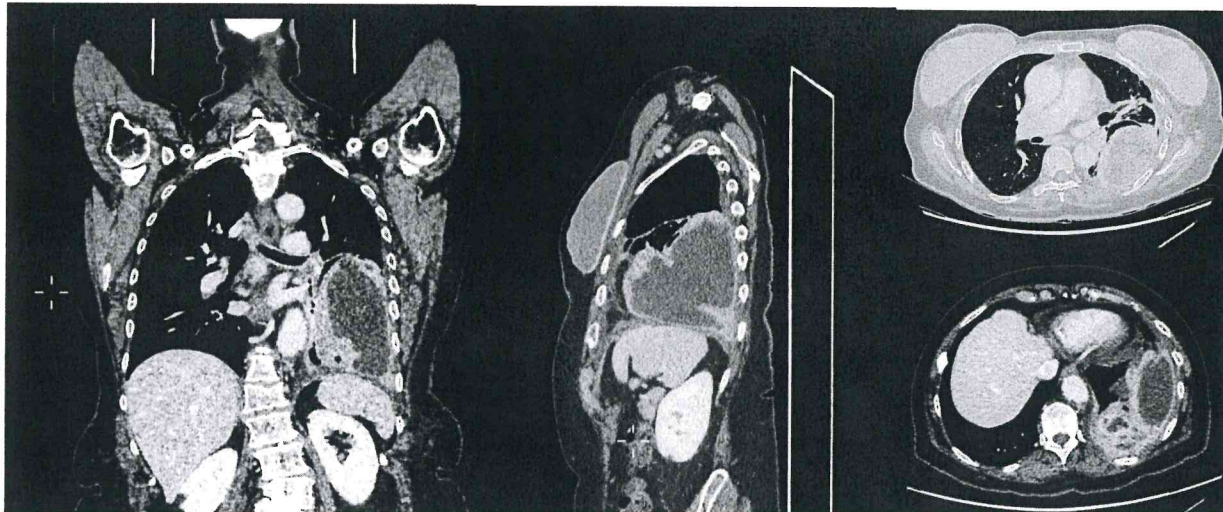

[Handwritten signatures]

Adriano *Carrozza* *Belin*

Francesco *Pirelli*

ALL. 6

**DOMANDE CONCORSO PUBBLICO, PER TITOLI ED ESAMI, PER LA
COPERTURA A TEMPO PIENO E INDETERMINATO DI N. 3 POSTI
DI DIRIGENTE MEDICO - DISCIPLINA DI RADIODIAGNOSTICA -
PROVA PRATICA - BUSTA 1**

- 1) Paziente donna 76 anni giugne in PS con dolore addominale : si richiede il referto dell'esame radiologico con descrizione reperti e di formulare le considerazioni e l'ipotesi diagnostica



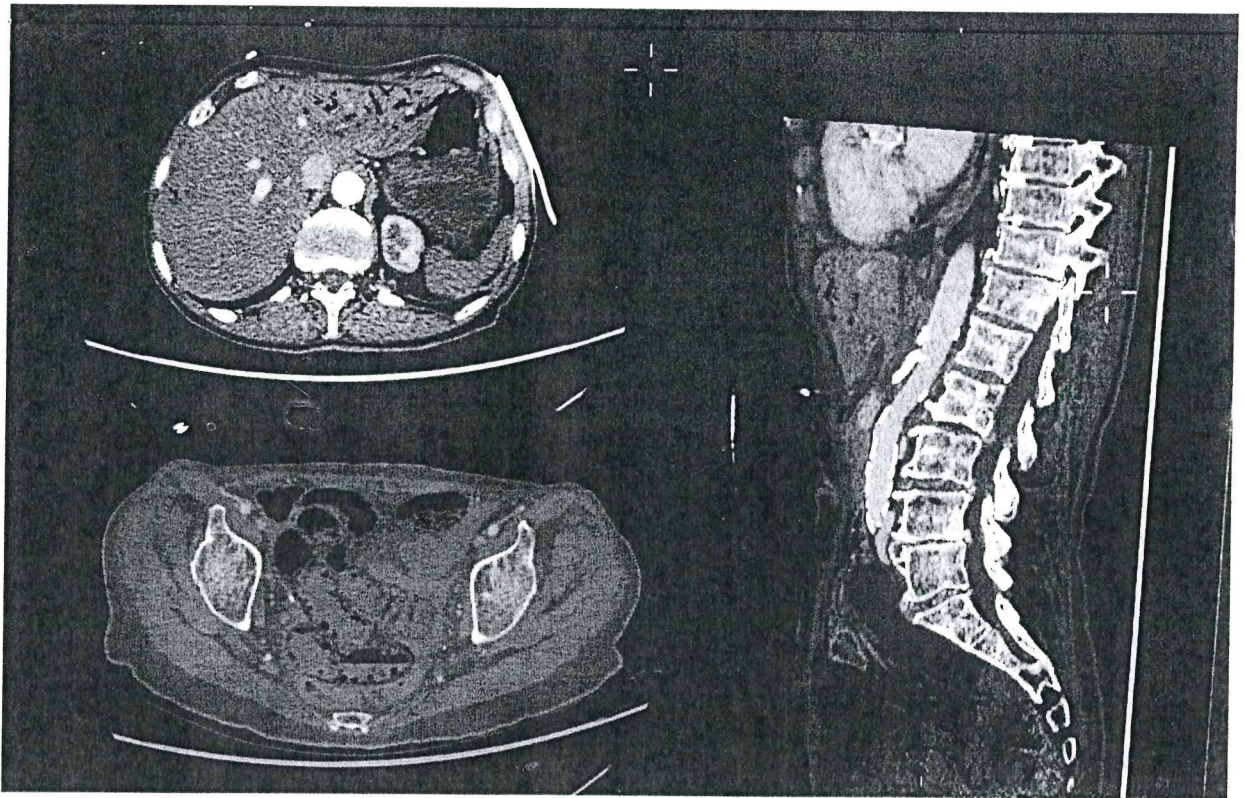

ESTRATTA

[Handwritten signatures]

1. ANEURISMA DELL'AORTA TORACICA
2. APPROCCIO DIAGNOSTICO DELLE LINFADENOPATIE SUPERFICIALI
3. ASCESSO EPATICO
4. BRONCHIECTASIE, DIAGNOSI E SEMEiotica RADIOLOGICA
5. CAUSE E DIAGNOSTICA DEL VERSAMENTO RETROPERITONEALE
6. CAUSE E DIAGNOSTICA DIFFERENZIALE DELLE UROPATIE OSTRUTTIVE
7. CAUSE E SEMEiotica DIAGNOSTICA DELLA PNEUMATOSI INTESTINALE
8. CLASSIFICAZIONE BOSNIAK DELLE CISTI RENALI
9. CLASSIFICAZIONE TNM, RUOLO DELLA DIAGNOSTICA PER IMMAGINI
10. COARTAZIONE AORTICA



1

11. COLANGIOCARCINOMA
12. CRITERI D CALCOLO DELLA STENOSI CAROTIDEA
13. CRITERI DIAGNOSTICI NELL'IPERTROFIA PROSTATICA BENIGNA
14. CRITERI DIAGNOSTICI RADIOLOGICI NEL DISTRESS RESPIRATORIO
15. DEFINIZIONE E DIAGNOSTICA DELLA CAVERNOMATOSI PORTALE
16. DEFINIZIONE E DIAGNOSTICA NELL'URINOMA
17. DIAGNOSI DIFFERENZIALE FRA IPERPLASIA NODULARE FOCALE E EPATOCARCINOMA LAMELLARE
18. DIAGNOSI DIFFERENZIALE FRA TIREOPATIA NODULARE BENIGNA E MALIGNA
19. DIAGNOSI DIFFERENZIALE RADIOLOGICA DELLE ERNIE DIAFRAMMATICHE
20. DIAGNOSTICA DELLA COLANGITE SCLEROSANTE



Handwritten signature and initials in the bottom right corner of the page.

21. DIAGNOSTICA DELL'APPENDICITE ACUTA
22. DIAGNOSTICA DELLE PIELONEFRITI
23. DIAGNOSTICA DIFFERENZIALE DELLE CISTI OVARICHE
24. DIAGNOSTICA DIFFERENZIALE FRA IPERPLASIA NODULARE FOCALE ED ADENOMA EPATICO
25. DIAGNOSTICA DIFFERENZIALE FRA ONCOCITOMA E ANGIOMIOLIPOMA
26. DIAGNOSTICA E FOLLOW-UP DELL'AAA
27. DIAGNOSTICA NELLA STADIAZIONE CLINICA DEL TUMORE RENALE
28. DIAGNOSTICA PER IMMAGINI DELL'ENDOMETRIOSI
29. DIAGNOSTICA PER IMMAGINI DELLA PATOLOGIA ATEROMASICA DEI TRONCHI SOVRAORTICI
30. DIAGNOSTICA PER IMMAGINI NELLA P.I.D.(MALATTIA INFIAMMATORIA DELLA PELVI)

  
3

31. DIAGNOSTICA PER IMMAGINI NELLA PATOLOGIA DEL MEDIASTINO ANTERIORE
32. DIAGNOSTICA PER IMMAGINI NELLE ARTERIOPATIE AORTO ILIACHE
33. DIAGNOSTICA PER IMMAGINI NELLE ARTERIOPATIE ATEROSCLEROTICHE PERIFERICHE
34. DIAGNOSTICA PER IMMAGINI NELLE BRONCOPATIE CRONICHE OSTRUTTIVE (BPCO)
35. DIAGNOSTICA PER IMMAGINI NELLE PATOLOGIE DEL MEDIASTINO MEDIO
36. DIAGNOSTICA STRUMENTALE NEI TUMORI DEL PANCREAS
37. DISSEZIONI AORTICHE
38. EMATOMA CEREBRALE
39. EMATOMA DELL'AORTA TORACICA
40. EMATOMA EPIDURALE



Handwritten signatures and the number 4.

- 41. EMATOMA EXTRADURALE
- 42. EMATOMA SUB DURALE
- 43. EMORRAGIE SUB ARACNOIDEE
- 44. EMPIEMA POLMONARE
- 45. ENFISEMA
- 46. EPATOCARCINOMA
- 47. ERNIE CEREBRALI
- 48. FLOGOSI POLMONARI E CARATERISTICHE RADIOLOGICHE DIFFERENZIALI
- 49. ICTUS ISCHEMICO
- 50. IDROCEFALO

Handwritten signatures and the number 5.

51A INTERSTIZIOPATIE POLMONARI

51B INTERSTIZIOPATIE POLMONARI : SEMEIOTICA TC

- 52. ITER DIAGNOSTICO DEL NODULO POLMONARE SOLITARIO
- 53. ITER DIAGNOSTICO DEL PAZIENTE CON MELENA E SEMEIOTICA RADIOLOGICA
- 54. ITER DIAGNOSTICO DELLA FIBROMATOSI UTERINA AI FINI TERAPEUTICI
- 55. ITER DIAGNOSTICO E IMAGING DELLE COMPLICANZE CHIRURGICHE NELLE VIE BILIARI E COLECISTI
- 56. ITER DIAGNOSTICO E SEMEIOLOGIA DELL'ADDOME ACUTO
- 57. ITER DIAGNOSTICO E SEMEIOLOGIA DELL'EDEMA POLMONARE
- 58. ITER DIAGNOSTICO E SEMEIOLOGIA DEI DOLORE IN FID
- 59. ITER DIAGNOSTICO E SEMEIOLOGIA DEI SARCOMI DEI TESSUTI MOLLI



6

60. ITER DIAGNOSTICO E SEMEIOLOGIA DEI TRAUMI ADDOMINALI
61. ITER DIAGNOSTICO E SEMEIOLOGIA DEI TUMORI DEL COLON
62. ITER DIAGNOSTICO E SEMEIOLOGIA DEI TUMORI DEL RENE
63. ITER DIAGNOSTICO E SEMEIOLOGIA DEI TUMORI DEL TESTICOLO
64. ITER DIAGNOSTICO E SEMEIOLOGIA DEI TUMORI DELLA MAMMELLA
65. ITER DIAGNOSTICO E SEMEIOLOGIA DEI TUMORI DELLA PROSTATA
66. ITER DIAGNOSTICO E SEMEIOLOGIA DEI TUMORI FARINGEI
67. ITER DIAGNOSTICO E SEMEIOLOGIA DEI TUMORI GASTRICI
68. ITER DIAGNOSTICO E SEMEIOLOGIA DEI TUMORI LINFOPROLIFERATIVI
69. ITER DIAGNOSTICO E SEMEIOLOGIA DEL DOLORE IN FIS



Handwritten signatures and the number 7.

70. ITER DIAGNOSTICO E SEMEIOLOGIA DEL DOLORE TORACICO ACUTO
71. ITER DIAGNOSTICO E SEMEIOLOGIA DEL MORBO DELLA RETTO COLITE ULCEROSA
72. ITER DIAGNOSTICO E SEMEIOLOGIA DEL MORBO DI CROHN
73. ITER DIAGNOSTICO E SEMEIOLOGIA DEL TRAUMA DISTORSIVO DEL GINOCCHIO
74. ITER DIAGNOSTICO E SEMEIOLOGIA DELLA SPALLA DOLOROSA
75. ITER DIAGNOSTICO E SEMEIOLOGIA DELLE ERNIE INGUINALI
76. ITER DIAGNOSTICO E SEMEIOLOGIA DELLE FRATTURE VERTEBRALI
77. ITER DIAGNOSTICO E SEMEIOLOGIA DELLE LESIONI ESPANSIVE OVARICHE
78. ITER DIAGNOSTICO E SEMEIOLOGIA NEL POLITRAUMA
79. ITER DIAGNOSTICO NEI TUMORI OSSEI



8

80. ITER DIAGNOSTICO NELL'ITTERO COLESTASICO
81. ITER DIAGNOSTICO E SEMEIOTICA NELLA SINDROME DI BUDD-CHIARI
82. LA CEUS NELLO STUDIO DELLE LESIONI FOCALI EPATICHE
83. LEAK BILIARE
84. LESIONI CISTICHE DEL PANCREAS
85. LINEE GUIDA NAZIONALI PER UTILIZZO DI Mdc IODATO IN PAZIENTI NEFROPATICI
86. LINEE GUIDA NAZIONALI PER L'UTILIZZO DEL Mdc IODATO IN PAZIENTE ALLERGICO
87. MALATTIE INFIAMMATORIE CRONICHE INTESTINALI (MICI) RUOLO DELLA TC ED RM
88. MASSE DEL MEDIASTINO ANTERIORE
89. MENINGIOMI



9

- 90. MENINGOCELE
- 91. MESOTELIOMA PLEURICO
- 92. METODICHE DI STUDIO DEL MACRO E MICROADENOMA IPOFISARIO
- 93. METODICHE DI STUDIO DEL MORBO DI CROHN
- 94. METODICHE DI STUDIO DELL'ICTUS ISCHEMICO
- 95. NEOPLASIE SURRENALICHE: DIAGNOSI DIFFERENZIALE IN DIAGNOSTICA
- 96. NEURIMOMA DELL'VIII
- 97. NODULO POLMONARE SOLITARIO, GESTIONE DIAGNOSTICA
- 98. NORMATIVA VIGENTE SULLA RADIOPROTEZIONE
- 99. PANCREATITI ACUTE, SEGNI RADIOLOGICI



Handwritten signatures and initials in purple ink, including a large stylized signature and several smaller initials.

- 100. PATOLOGIA DISCALE ACUTA DELLA COLONNA
- 101. PATOLOGIA DISCALE CRONICA DELLA COLONNA
- 102. PERFORAZIONE INTESTINALE, RUOLO DELLA DIAGNOSTICA PER IMMAGINI
- 103. POLMONITI LOBARI, SEGNI RADIOLOGICI
- 104. QUADRI DI POLMONITE INTERSTIZIALE IN PAZIENTE COVID +
- 105. RAPPRESENTAZIONE RADIOLOGICA DELLA TBC POLMONARE
- 106. RUOLO DEL MEZZO DI CONTRASTO EPATOSPECIFICO IN RM
- 107. RUOLO DELLA CEUS NEL TRAUMA EPATICO
- 108. RUOLO DELLA CEUS NEL TRAUMA SPLENICO
- 109. RUOLO DELLA CEUS NELLA DIAGNOSI DIFFERENZIALE DELLE CISTI RENALI

- 110. RUOLO DELLA COLONSCOPIA VIRTUALE
- 111. RUOLO DELLA RADIOLOGIA NELL' ITER DIAGNOSTICO NELLO SCREENING DEL COLON RETTO
- 112. DELLA RUOLO DELLA RISONANZA NELLA PATOLOGIA NEOPLASTICA PROSTATA
- 113. SCOLIOSI,DIAGNOSTICA RADIOLOGICA
- 114. SEGNI TC DEL'ICTUS ISCHEMICO
- 115. SEGNI ECOGRAFICI DELL'EPATOCARCINOMA (LI-RADS)
- 116. SEGNI ECOGRAFICI DELLA IPERTENSIONE PORTALE
- 117. SEGNI RADIOGRAFICI DELL'ADDOME ACUTO
- 118. SEGNI RADIOLOGICI DELL'ENFISEMA
- 119. SEGNI RADIOLOGICI DELL'ILEO MECCANICO



Handwritten signature and initials in purple ink, located at the bottom right of the page.

- 120. SEGNi RADIOLOGICI DELL'ILEO PARALITICO

- 121. SEGNi RADIOLOGICI DELL'ISCHEMIA INTESTINALE

- 122. SEGNi RADIOLOGICI DELLA CIRROSI EPATICA

- 123. SEGNi RADIOLOGICI DELLE COMPLICANZE NELLA MALATTIA DIVERTICOLARE

- 124. SEGNi TC DELL'EPATOCARCINOMA

- 125. SEGNi TC DELL'ICTUS ISCHEMICO IN FASE ACUTA

- 126. SEGNi TC DELL'ICTUS ISCHEMICO IN FASE CRONICA

- 127. SEMEIOTICA RADIOLOGICA DELLA TUBERCOLOSI OSTEOVERTEBRALE

- 128. SEMEIOTICA DELLE EMORRAGIE CEREBRALI

- 129. SEMEIOTICA ECOGRAFICA DEL LINFONODO FLOGISTICO



Handwritten signatures and initials in purple ink, including a large stylized 'A' and several other scribbles.

130. SEMEIOTICA ECOGRAFICA DEL LINFONODO PATOLOGICO
131. SEMEIOTICA ECOGRAFICA DEL NODULO TIROIDEO BENIGNO
132. SEMEIOTICA ECOGRAFICA DEL NODULO TIROIDEO MALIGNO
133. SEMEIOTICA ELEMENTARE RADIOLOGICA DEI TUMORI OSSEI MALIGNI
134. SEMEIOTICA RADIOLOGICA DELLA COLECISTITE ACUTA
135. SEMEIOTICA RADIOLOGICA DELLA TUBERCOLOSI POLMONARE
136. SEMEIOTICA TC DELLA FIBROSI POLMONARE
137. SEMEIOTICA TC DELLE LESIONI TRAUMATICHE ENCEFALICHE
138. SEMEIOTICA TC DELLE LESIONI TRAUMATICHE DEL CRANIO
139. SEMEIOTICA TC E /O RM DEI TUMORI STROMALI DEL TRATTO GASTRO ENTERICO

Handwritten signatures and initials in purple ink, including a large stylized 'M', a signature that appears to be 'A. L.', and other smaller initials.

- 140. SEMEIOTICA TC NELLA DIAGNOSI DIFFERENZIALE DELLE BOLLE POLMONARI SOLITARIE
- 141. SINDROME COMPARTIMENTALE ADDOMINALE
- 142. SINDROME COMPARTIMENTALE ADDOMINALE, DIAGNOSI RADIOLOGICA
- 143. SINDROME DEL GIUNTO PIELO URETERALE: METODICHE DIAGNOSTICHE
- 144. SINDROME DELLA CAUDA
- 145. SINDROME DI MIRIZZI
- 146. SINDROMI AORTICHE ACUTE
- 147. SINDROMI ITTERICHE
- 148. SINDROMI MEDIASTINICHE INFIAMMATORIE
- 149. SINDROMI MEDIASTINICHE NEOPLASTICHE



- 150. SINUSTI
- 151. SIRINGOMIELIA
- 152. SPONDILODICI
- 153. SPONDILOLISTESI
- 154. STADIAZIONE CLINICA DEL T ED N NEL TUMORE POLMONARE
- 155. STADIAZIONE LOCOREGIONALE DEI TUMORI DEL RETTO
- 156. STUDIO MULTIFASICO DEL FEGATO
- 157. TIPI DI ENFISEMA, DIAGNOSI DIFFERENZIALE IN TC
- 158. TIPOLOGIA DI PLACCHE CAROTIDEE
- 159. TIROIDITI

Handwritten signature and initials in black ink, located in the bottom right corner of the page. The signature appears to be 'M. S.' followed by a stylized 'L' or '2'.

- 160. TRAUMI DEL MASSICCIO FACCIALE
- 161. TUMORE DI KLATSKIN
- 162. TUMORI ENDOCRINI DEL PANCREAS
- 163. UTILITÀ DELLA CEUS NELLA VALUTAZIONE DELL'ENDOLEAK AORTICO
- 164. UTILITÀ DELLA CEUS NELLA VALUTAZIONE DELL'ENDOLEAK AORTICO



Handwritten signatures and initials in the bottom right corner of the page.